



## DOKTOR EKLEM MUAYENE FORMU

Doküman No	SHB.FR.10
Yayın Tarihi	12.04.2018
Revizyon No	00
Revizyon Tar	--
Sayfa No	Sayfa1 / 2

**Fasiyal simetri:** Simetrik (....) Asimetrik (....) Notlar.....

### Fasiyal tip (yumuşak doku görünüşü ile)

Sınıf I (....) Sınıf II (....) Sınıf III (....) Normal (....) Kısa (....) Uzun (....)

### Ağrı (Sağ/sol olarak belirtiniz)

**TME lateral palpasyon:** hafif (...../.....) orta(...../.....) şiddetli (...../.....)

**TME posterior palpasyon:** hafif (...../.....) orta(...../.....) şiddetli (...../.....)

**TME yükleme:** Lateral (...../.....) Posterior (...../.....) Vertikal (...../.....)

**Şişlik:** hafif (...../.....) orta(...../.....) şiddetli (...../.....)

**Masseter kas :** hafif (...../.....) orta(...../.....) şiddetli (...../.....)

**Temporal kas:** hafif (...../.....) orta(...../.....) şiddetli (...../.....)

**Medial pterigoid kas:** hafif (...../.....) orta(...../.....) şiddetli (...../.....)

**Lateral pterigoid kas:** hafif (...../.....) orta(...../.....) şiddetli (...../.....)

### Eklem sesleri (Sağ/sol olarak belirtiniz)

**Açılma:** Erken (...../.....) Orta (...../.....) Geç (...../.....)

**Kapanma:** Erken (...../.....) Orta (...../.....) Geç (...../.....)

Yalnızca steteskopla duyuluyor (...../.....)

Steteskopsuz duyuluyor (...../.....)

Palpe edilerek duyulabiliyor (...../.....)

Kliking (...../.....) Krepitasyon (...../.....) Popping (...../.....) Çoklu ses (...../.....)

Şiddetli disfonksiyon nedeni ile test edilemiyor (...../.....)

### Çene hareketleri (mm)

Max. ağrısız interinsizal açıklık:

Max. ağırlı (gönüllü çaba ile) interinsizal açıklık:

Max. pasif asiste ile (hekim manüplasyonu ile) interinsizal açıklık:

Pasif asistede sonlanma hissi: Yumuşak (....) Sert (....)

Lateral gezinme (mm): Sağ:..... Sol:..... Protruziv:.....



# DOKTOR EKLEM MUAYENE FORMU

Doküman No	SHB.FR.10
Yayın Tarihi	12.04.2018
Revizyon No	00
Revizyon Tar	--
Sayfa No	Sayfa2 / 2

## Ağız açma paterni (mm):

Deviasyon: sağ..... sol.....

Defleksiyon (max. açıklıkta): sağ..... sol.....

## Dental orta hat kayması (mm):

### Ortodontik sınıflandırma

Sınıf I (....) Sınıf II-Div I (....) Sınıf II- Div II (....) Sınıf III (....)

Over-bite..... Over-jet ..... Deep-bite ..... Cross-bite .....

### Eksik (E), mobil (M: 1,2,3) veya kırık dişler (K), gömülü dişler (G)



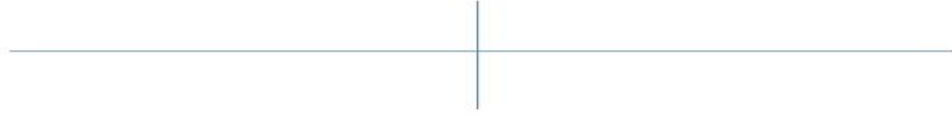

Periodontal durum: Çok iyi İyi Orta Kötü

Klinik ön tanı: 1.....

2.....

3.....

### Görüntüleme yöntemleri:

Radyografik tanı: 1.....

2.....

3.....

Önerilen tedaviler: 1.....

2.....

3.....

4.....

5.....

Yorumlar: